

I nostri risultati

Dott. P. Caruso
Specialista in Radiodiagnostica



NOSTRA ESPERIENZA

Trattati da gennaio 2015 ad oggi 101 pazienti con
ozonoterapia

Trattamenti sia prima con TC poi con Ozono che
solo con Ozono

Alcuni trattamenti alla colonna cervicale



NOSTRA ESPERIENZA

pre alla schiena e uso ad entrambe le		07/09/2015	1US 40		10/09/2015	2US 40	fine post chirurgica									
dibetica		07/09/2015	1US 40		10/09/2015	2US 40	14/09/2	3us 40	6	17/09/2	4us 40	7 21/09/2	5us 40	7 24/09/2	6us 40	
mesi	8	05/10/2015	TC 50+4c	2	19/10/2015	1us 40	4 22/10/2	2US 40	2	27/10/2	3us 40	2 29/10/2	4us 40	2 03/11/2	5us 40	
mesi	8	05/10/2015	TC 50+5lat+2c	7	03/11/2015	TC 50+5lat+2c	3									
mesi	8	12/10/2015	TC 50+4c	2	29/10/2015	1us 40	2 05/11/2	2us 40	1	09/11/2	3us 40	4 12/11/2	4us 40	5 19/11/2	5us	
mesi	6	12/10/2015	1us 40		15/10/2015	2us 40	3 19/10/2	3us 40	3	22/10/2	4us 40	3 27/10/2	5us 40	2 29/10/2	6us 40	
operata	mesi	4	19/10/2015	1us 40	4	22/10/2015	2us 40	4 27/10/2	3us 40	4	29/10/2	4us 40	4 03/11/2	5us 40	4 09/11/2	6us 40
mesi	8	19/10/2015	1us 40	8	22/20/2015	2us 40	7 27/10/2	3us 40	6	29/10/2	4us 40	6 03/11/2	5us 40	5 05/11/2	6us 40	
mesi	7	19/10/2015	1us 40	7	22/10/2015	2us 40	5 29/10/2	3us 40	4	03/11/2	4us 40	1 05/11/2	5us 40	1 09/11/2	6us 40	
mesi	6	02/11/2015	1us 40	6	05/11/2015	2us 40	5 09/11/2	3us 40	5	12/11/2	4us 40	6 16/11/2	5us 40	5 19/11/2	6us 40	
anni	8	03/11/2015	1us 40	7	05/11/2015	2us 40	6 09/11/2	3us 40	4	12/11/2	4us 40	3 16/11/2	5us 40	2 19/11/2	6us 40	
anni	6	08/11/2015	1us 40	4	12/11/2015	2us 40	fine per trasferimento									
	7	16/11/2015	TC 50+4c	4	6 30/11/2015	1us 40	6 03/12/2	2us 40	4	10/12/2	3us 40	3 14/11/2	4us 40	3 17/12/2	5us 40	
	9	16/11/2015	1us 40	7	19/11/2015	2us 40	7 23/11/2	3us 40	6	26/11/2	4us 40	5 30/11/2	5us 40	4 03/12/2	6us 40	
	5	16/11/2015	1us 40	5	19/11/2015	2us 40	5 23/11/2	3us 40	5	26/11/2	4us 40	4 30/11/2	5us 40	4 03/12/2	6us 40	
anni	8	16/11/2015	1us 40	7	19/11/2015	2us 40	6 23/11/2	3us 40	6	26/11/2	4us 40	5 30/11/2	5us 40	5 03/12/2	6us 40	
	7	16/11/2015	1us 40	5	19/11/2015	2us 40	5 23/11/2	3us 40	4	26/11/2	4us 40	4 30/11/2	5us 40	4 03/12/2	6us 40	
6 me	9	19/11/2015	1us 40 peridural	5	23/11/2015	2us 40	4 26/11/2	3us 40	3	30/11/2	4us 40	3 03/12/2	5us 40+	4 10/12/2	6us 40	
	8	20/11/2015	TC 50+4c	5	03/12/2015	1us 40	5 10/12/2	2us 40	5	14/12/2	3us 40	4 17/12/2	4us 40	5 21/12/2	5us 40	
	8	10/11/2015	1us 40 Anestesia	5	26/11/2015	2us 40	4 30/11/2	3us 40	4	03/12/2	4us 40	3 10/12/2	5us 40	3 14/11/2	6us 40	

NOSTRA ESPERIENZA

INIZIO TRATTAMENTO



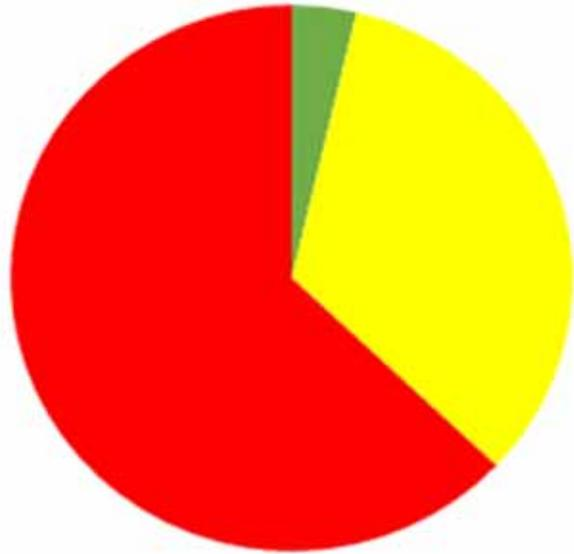

FINE TRATTAMENTO



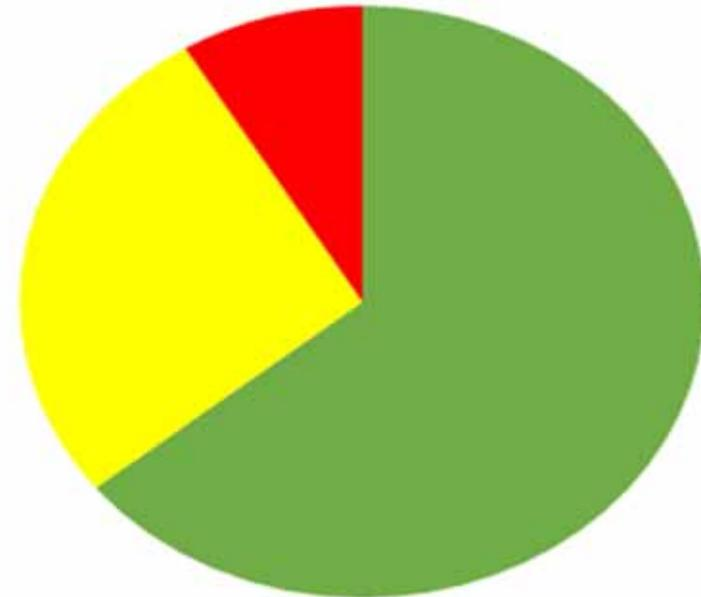

NOSTRA ESPERIENZA



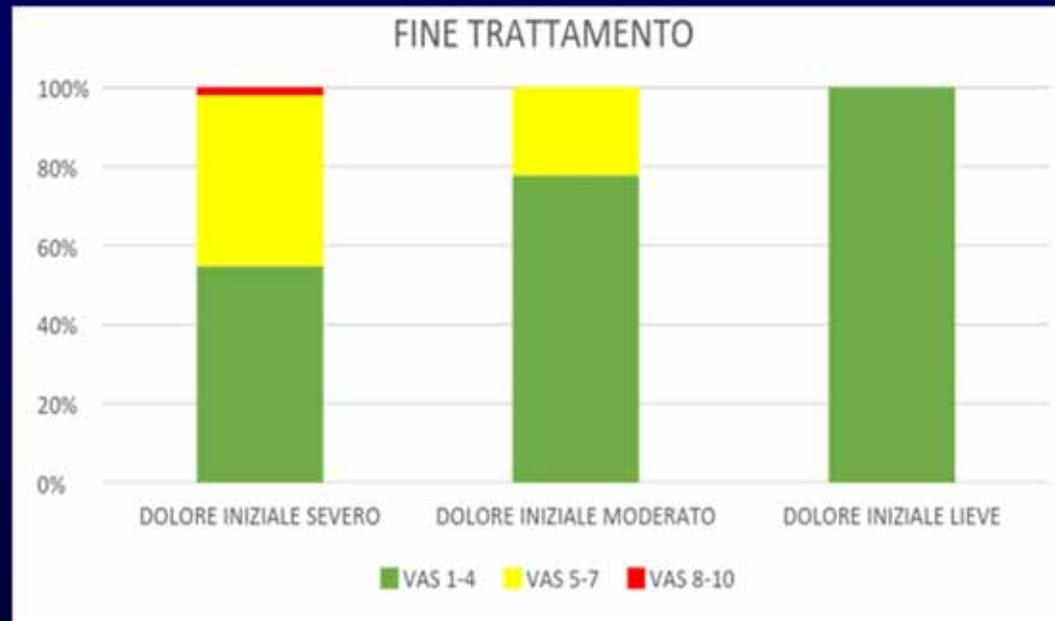

Il trattamento infiltrativo ha determinato un notevole beneficio nel 64% dei casi.

In un altro 27 % dei casi, ha determinato un parziale beneficio.

Solo il 9 % dei pazienti trattati non ha avuto nessuna risposta dal trattamento.

Si può affermare che hanno tratto beneficio dal trattamento il 91 % dei pazienti.



NOSTRA ESPERIENZA

Hanno tratto un notevole beneficio dal trattamento il 55% dei pazienti con dolore iniziale severo, il 78% dei pazienti con dolore iniziale moderato, il 100 % dei pazienti con dolore iniziale lieve.

Si può affermare quindi che il trattamento ha un'azione maggiore sui pazienti con dolore iniziale moderato e lieve rispetto ai pazienti con dolore iniziale severo e ciò è da correlare in questo ultimo caso con un quadro di artrosi faccettale di entità maggiore, spesso cronicizzato negli anni e più difficile da trattare.



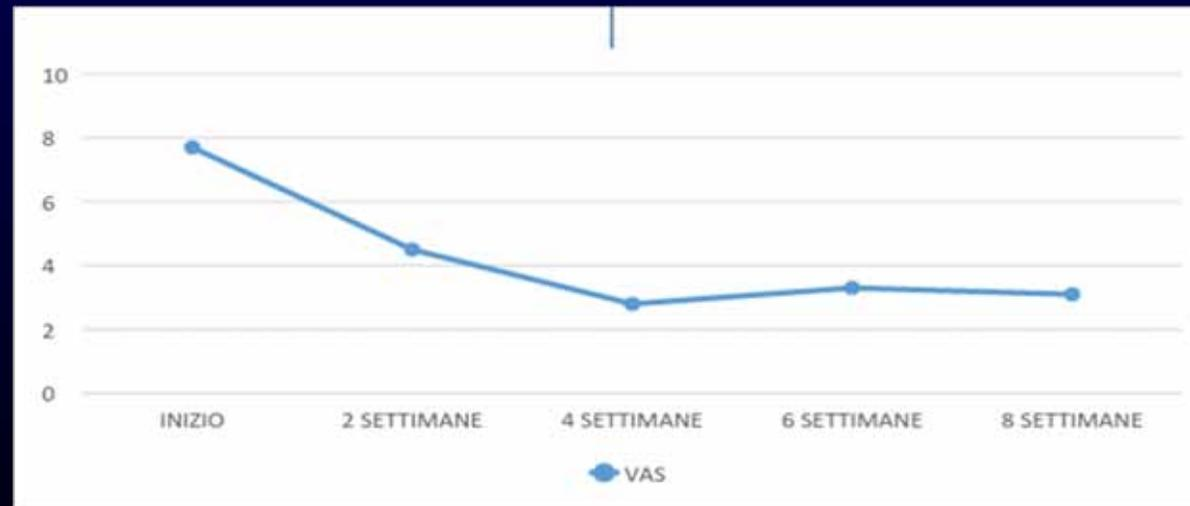

CASISTICA



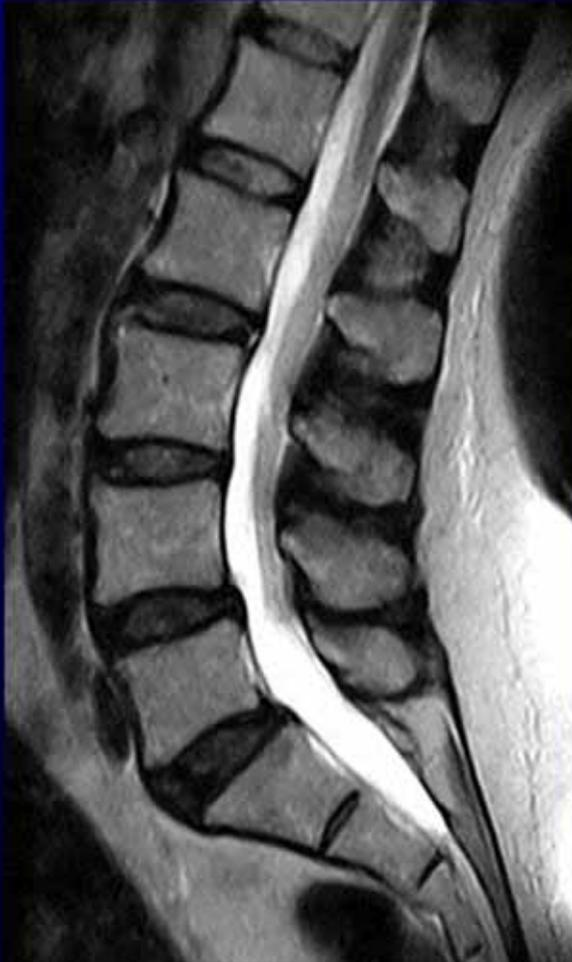

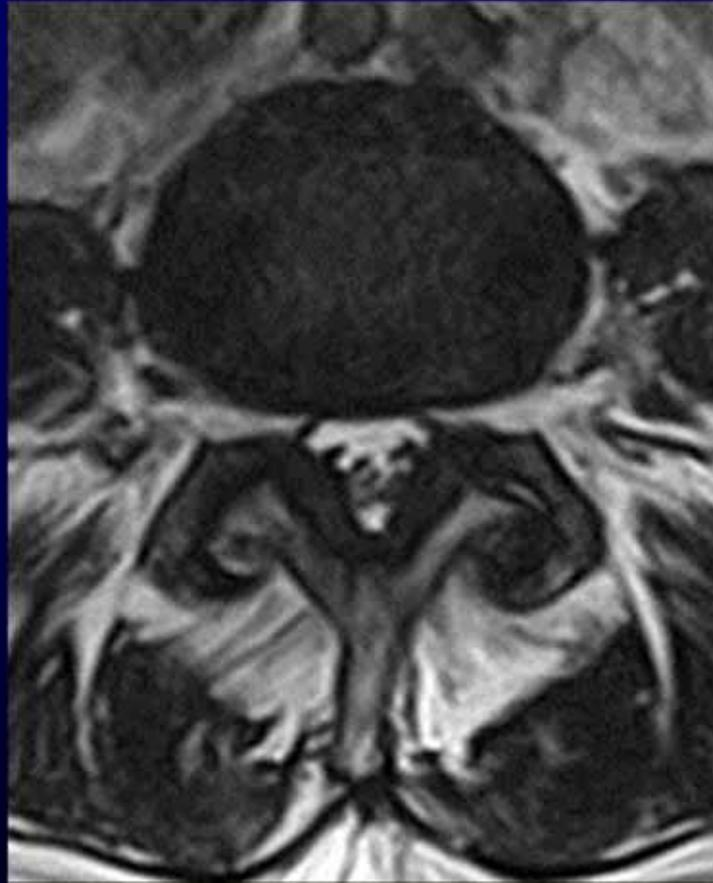

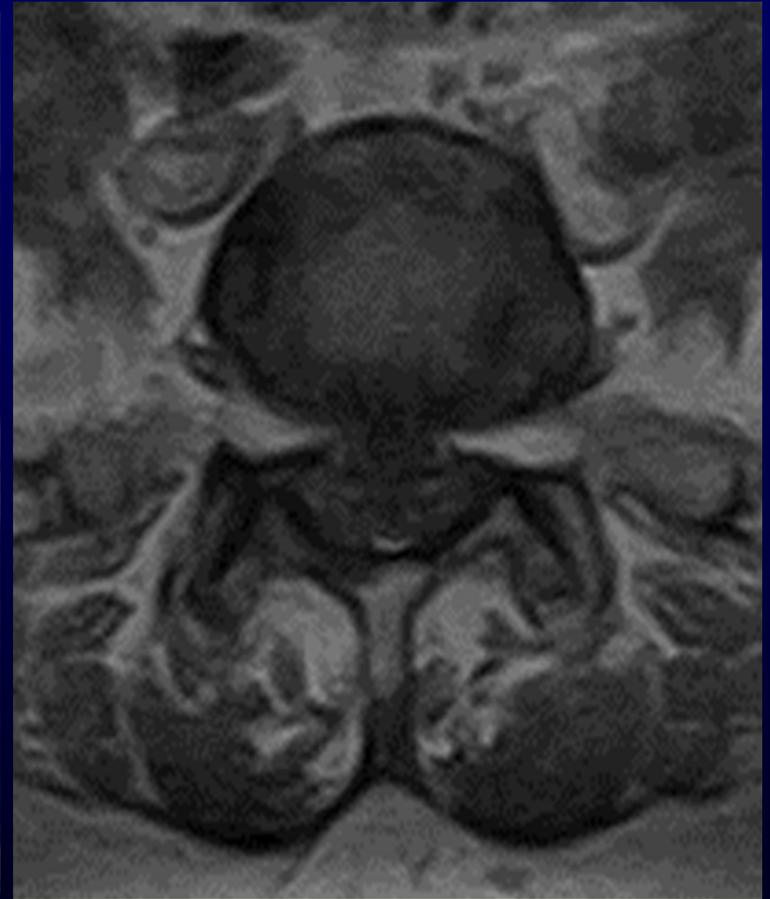

CASISTICA



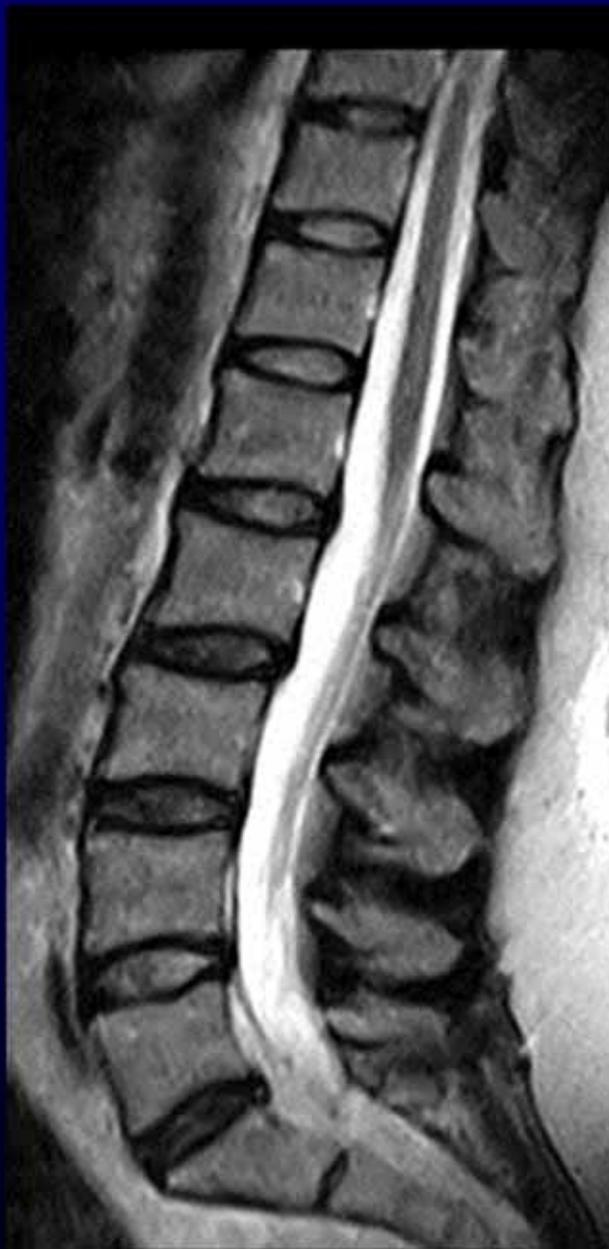

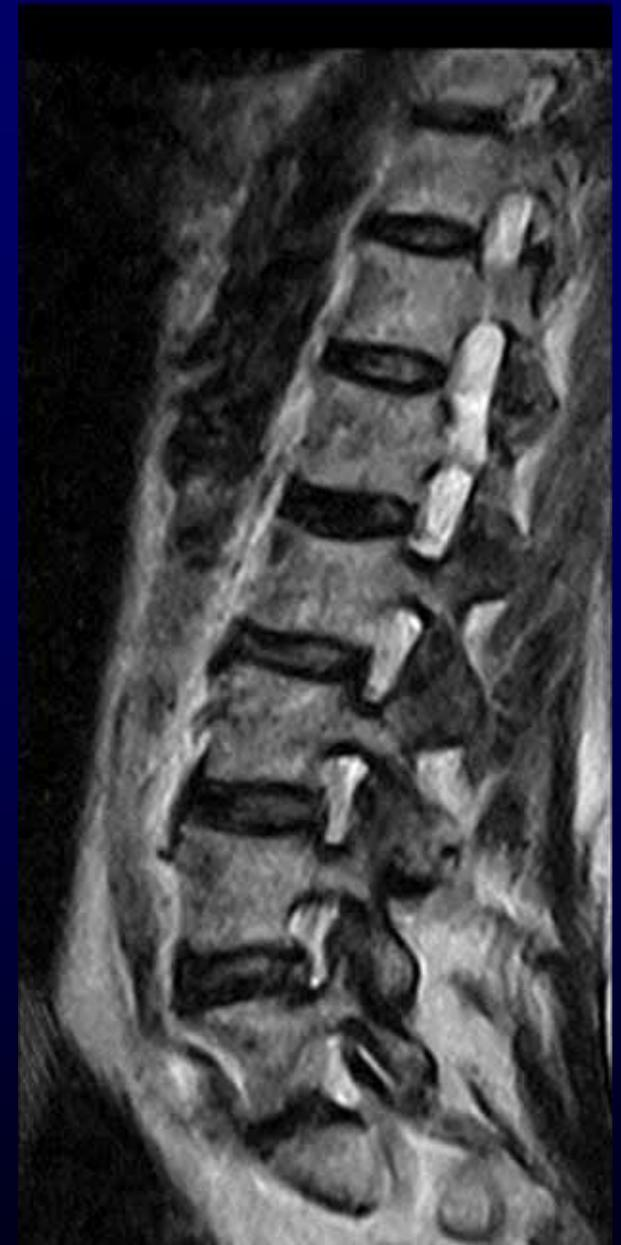

CASISTICA



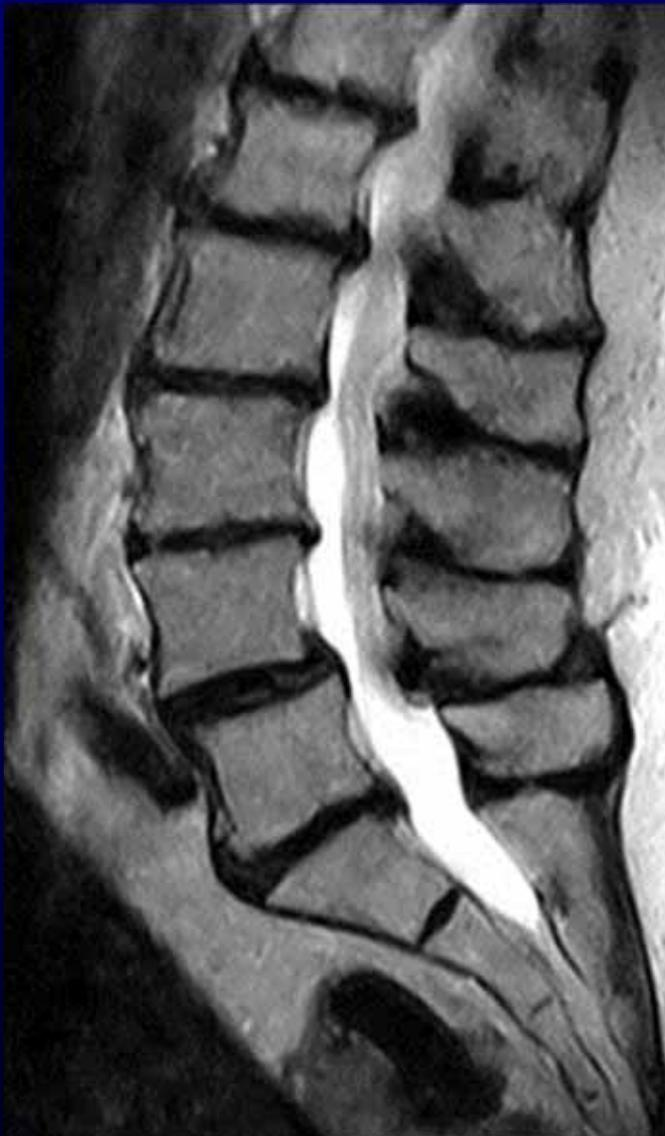

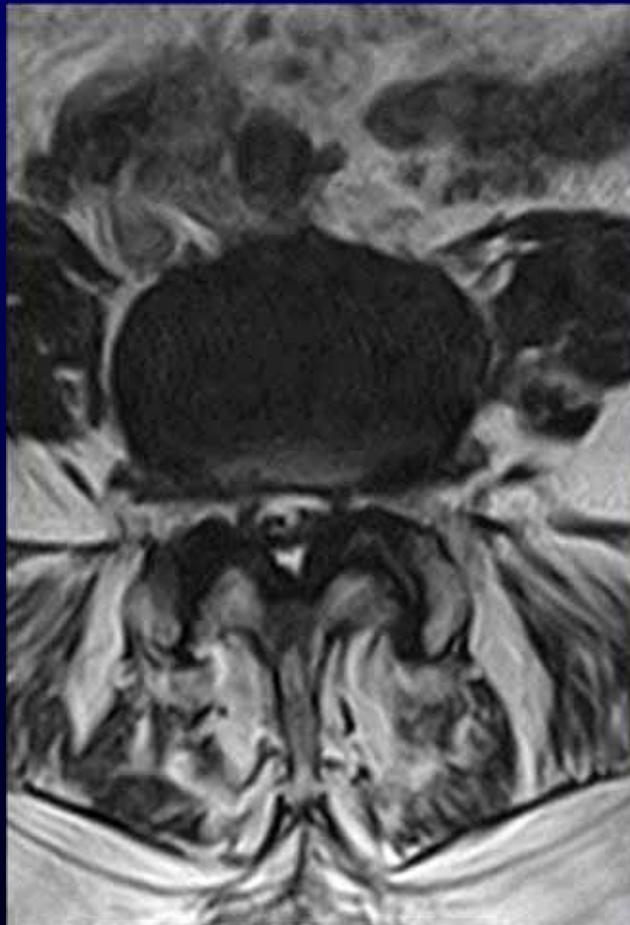

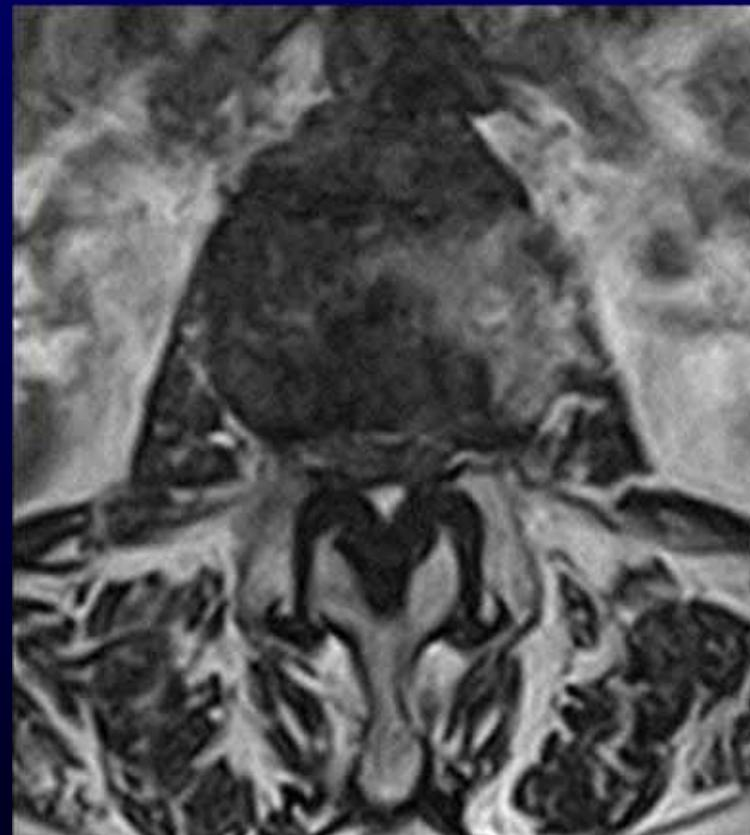

CASISTICA



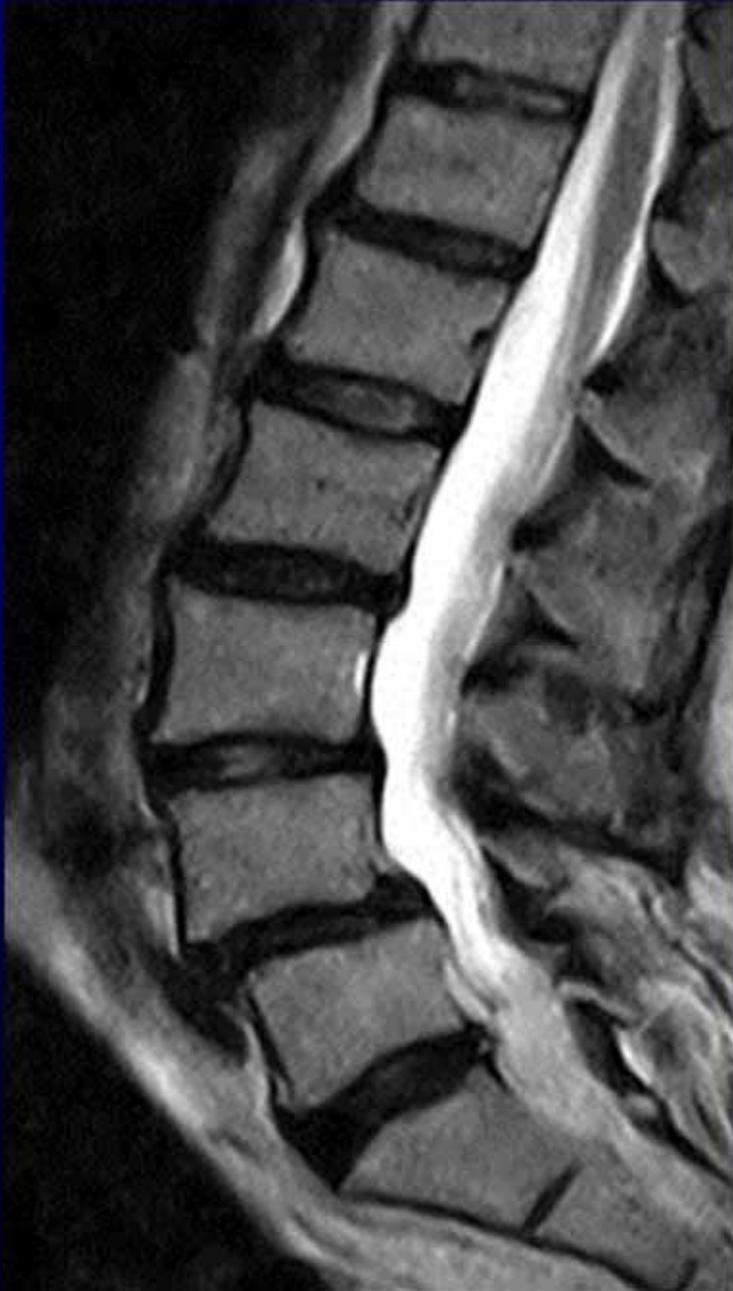

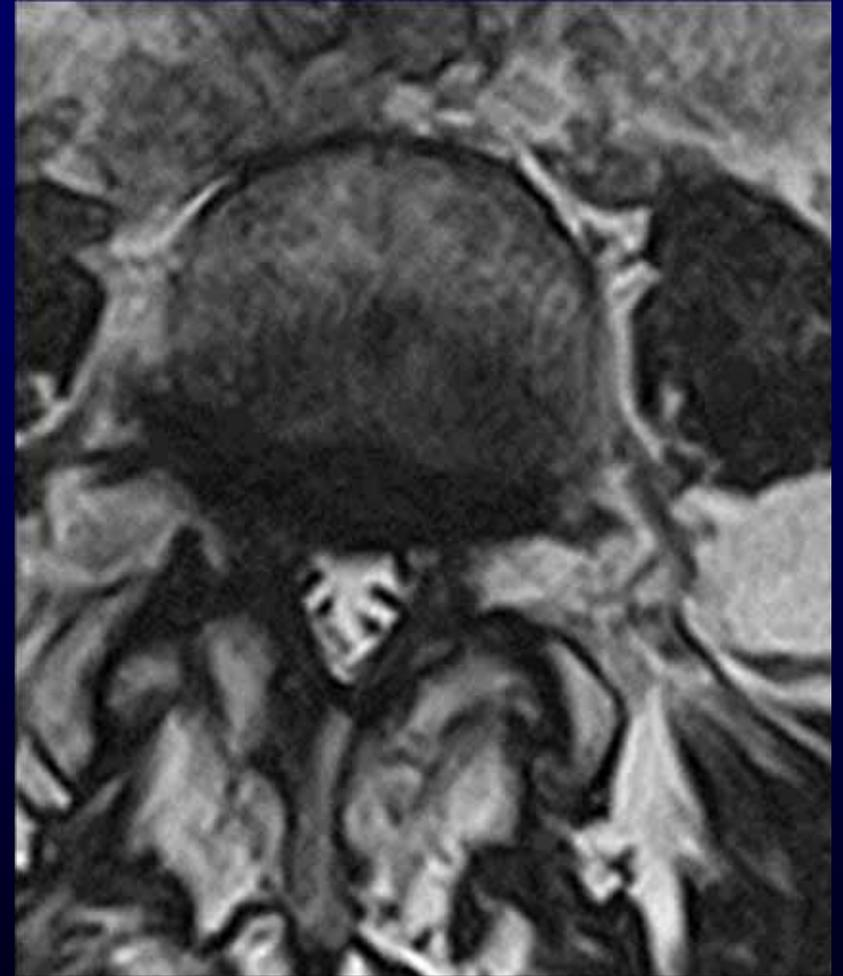

CASISTICA



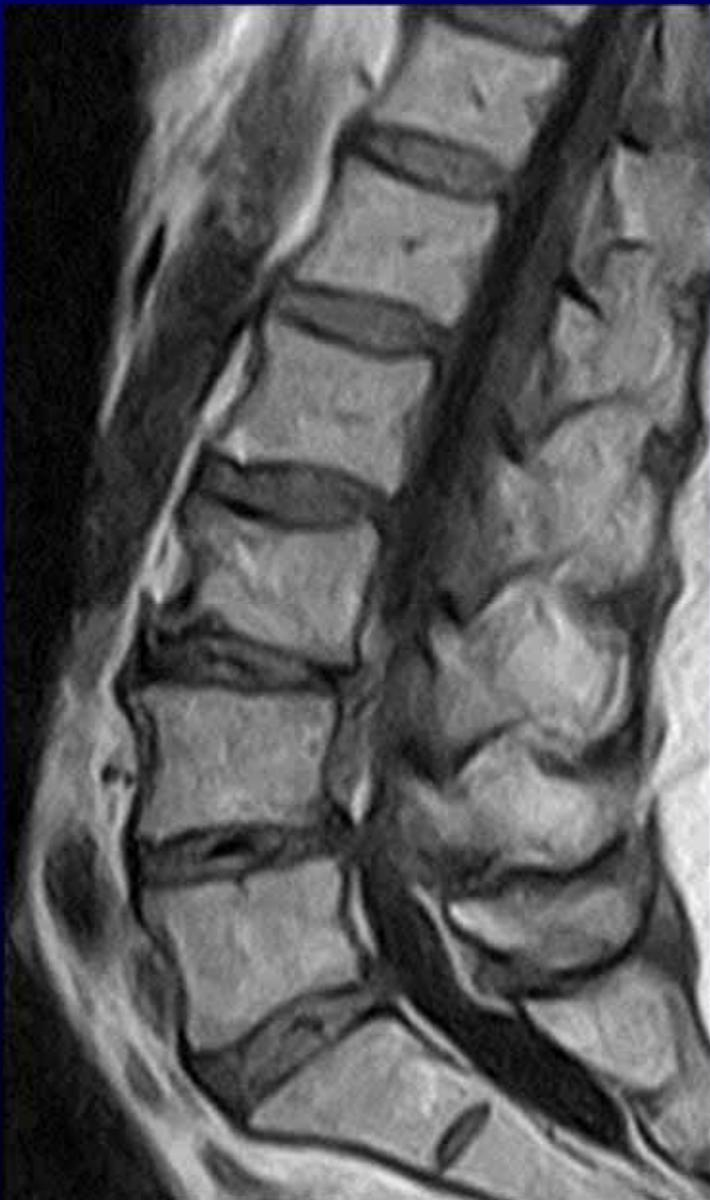

Ernia migrata
inferiormente



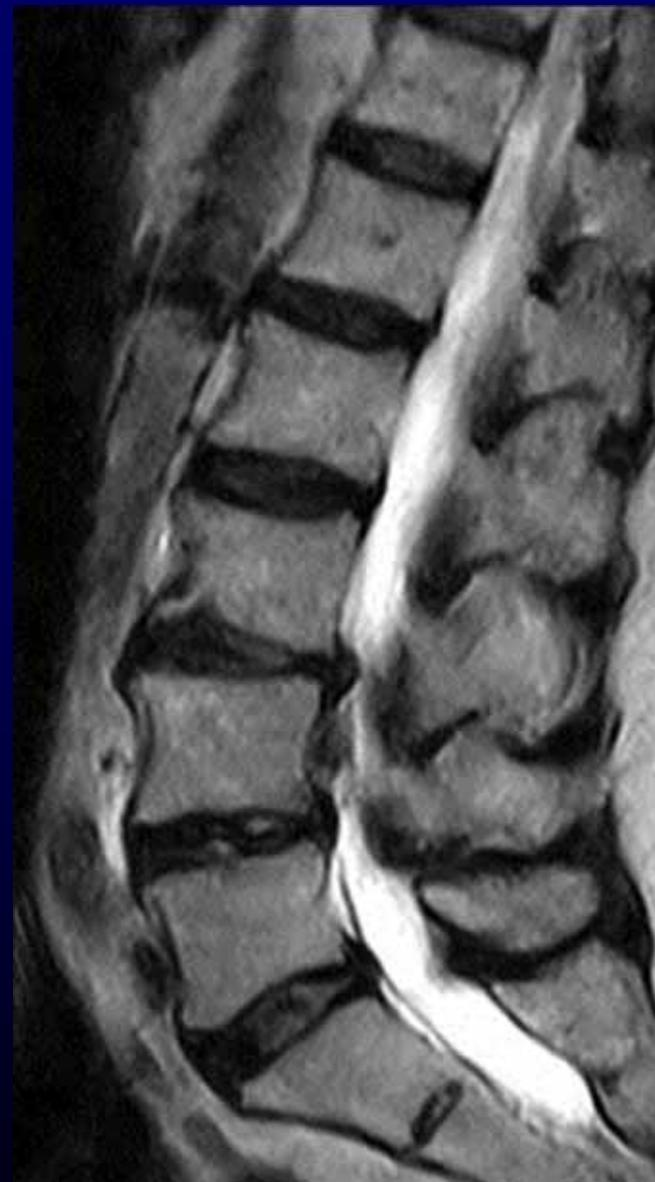

CASISTICA



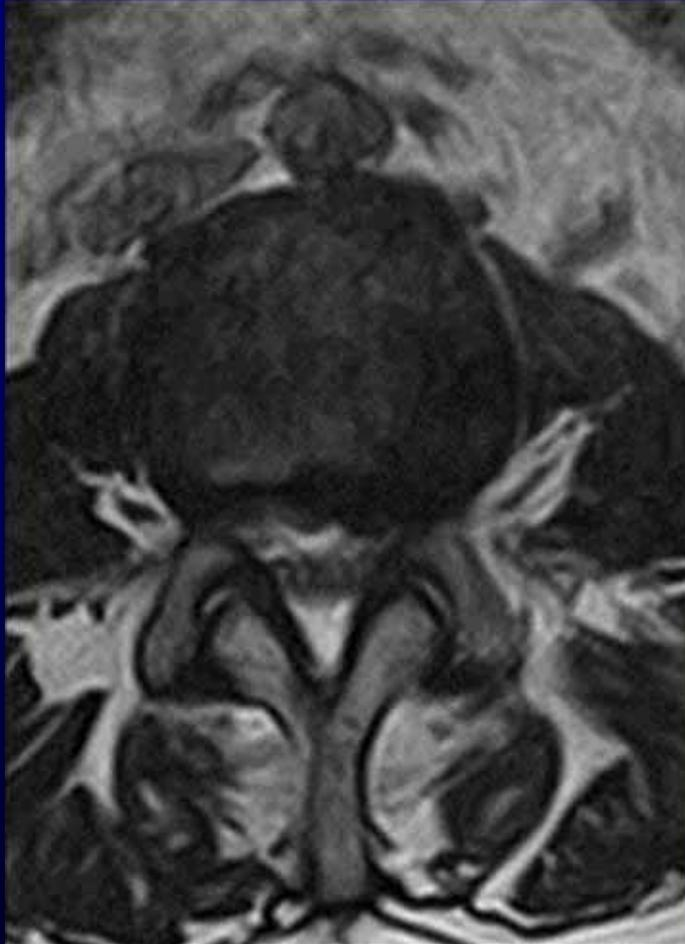

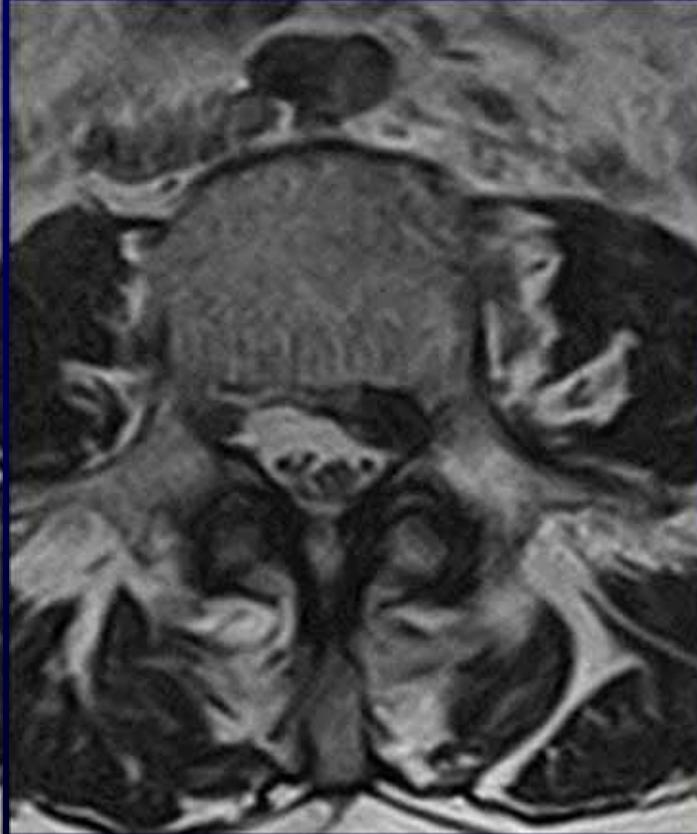

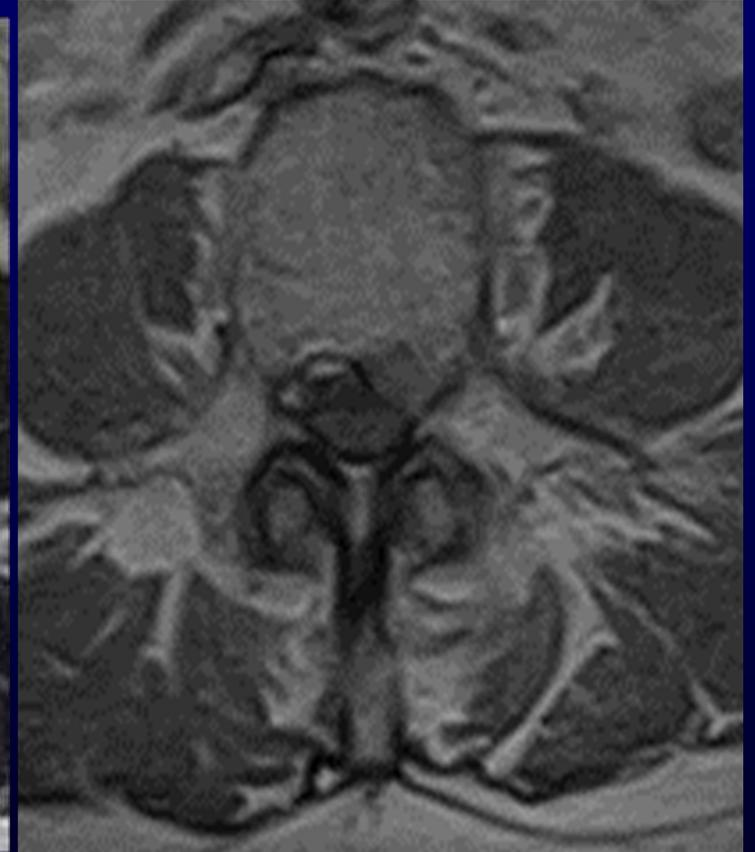

**Ernia migrata
inferiormente**



CASISTICA

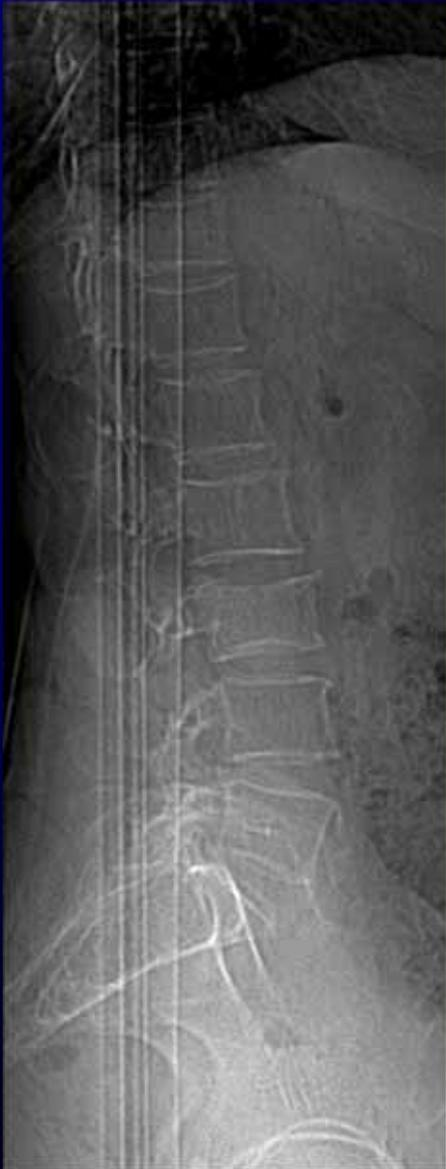

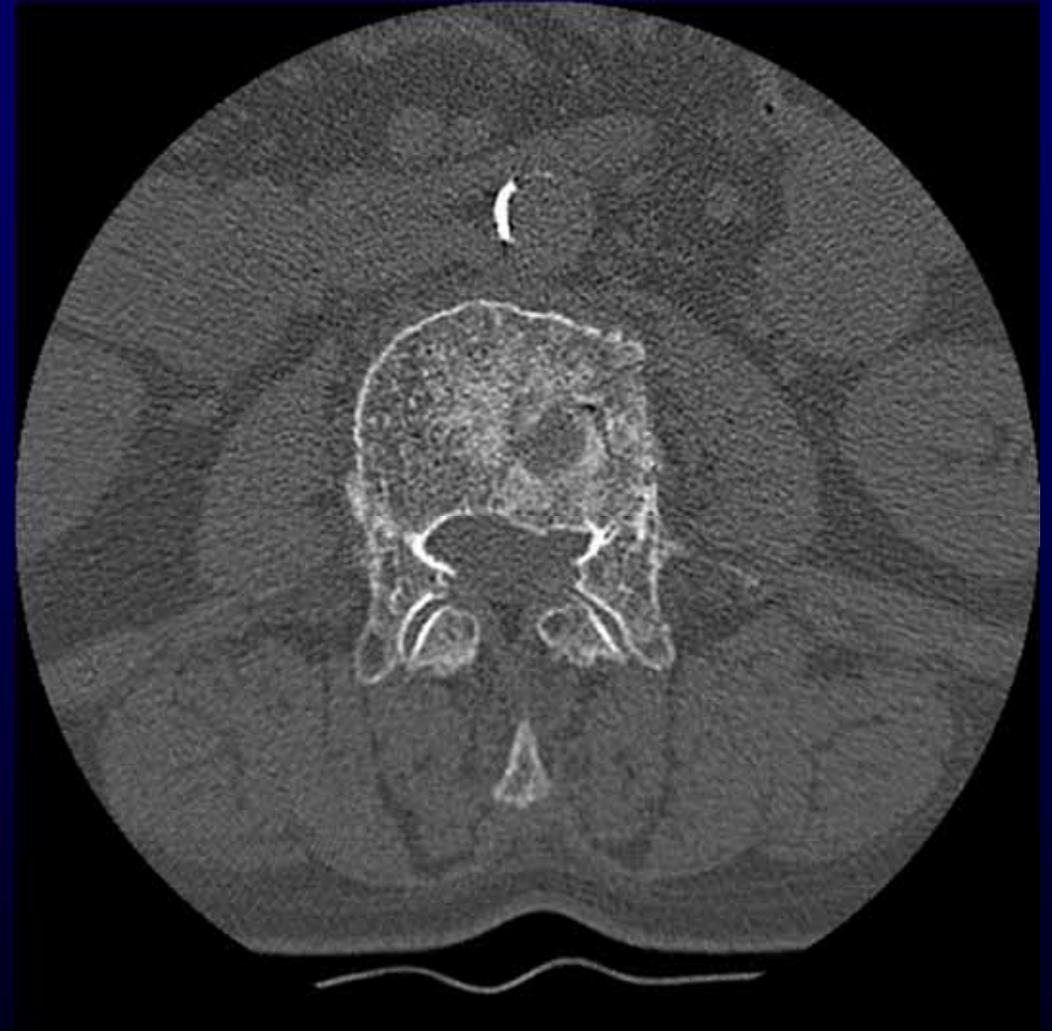

Frattura somatica

S.C. di Diagnostica per Immagini ed Ecografia Interventistica- OEI Genova



CASISTICA

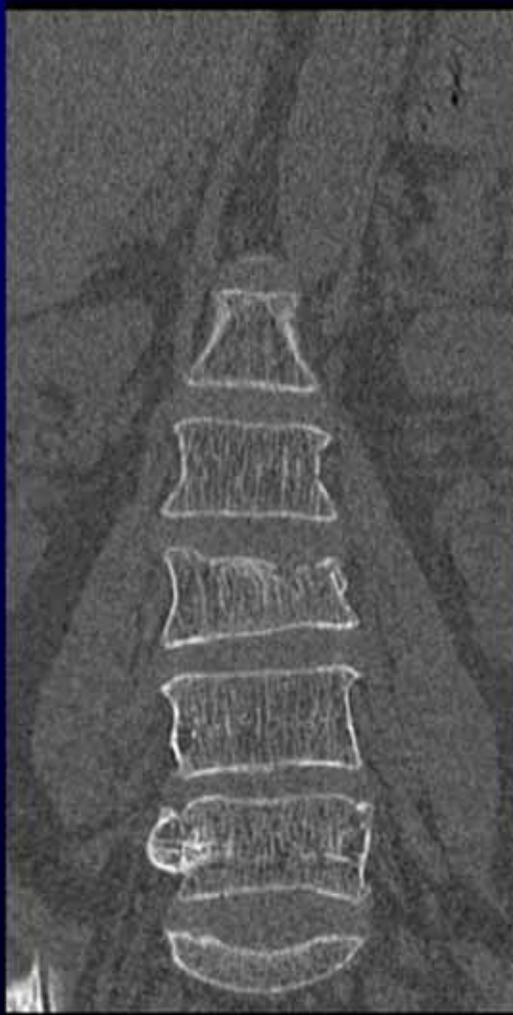

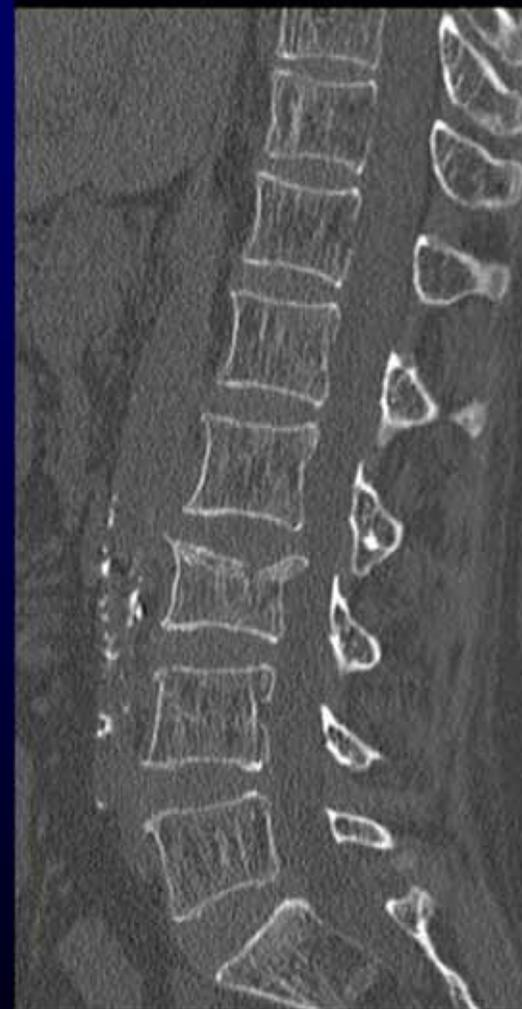

Frattura somatica

S.C. di Diagnostica per Immagini ed Ecografia Interventistica- OEI Genova



CASISTICA



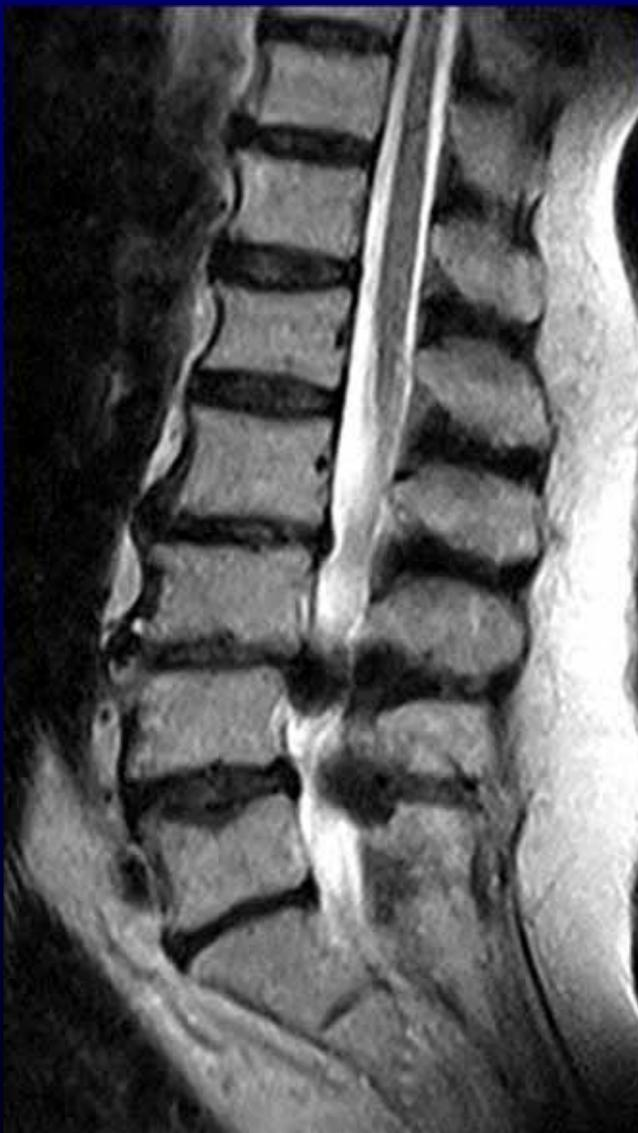

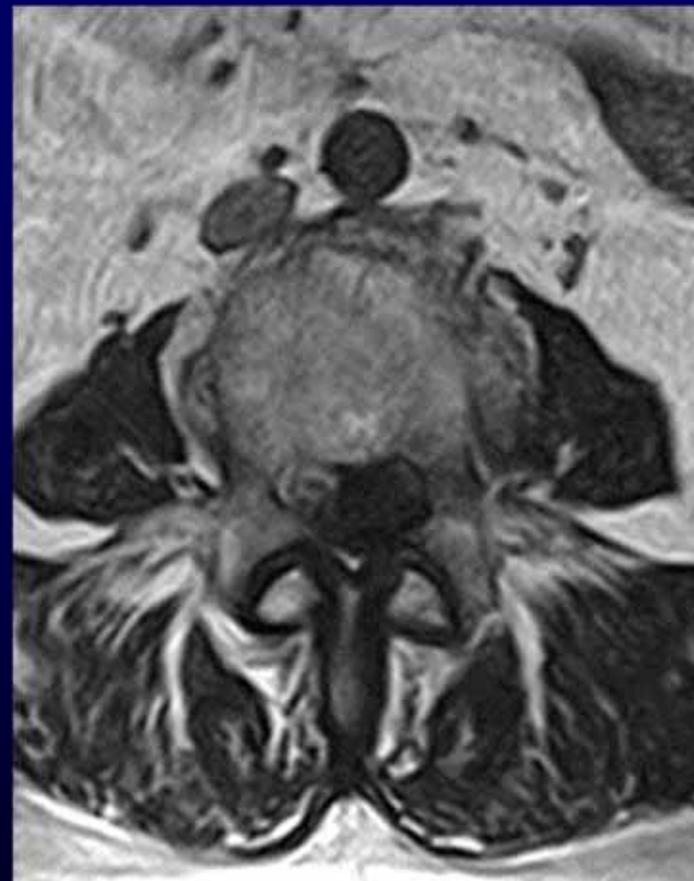

Ernia paramediana



GRAZIE



S.C. di Diagnostica per Immagini ed Ecografia Interventistica- OEI Genova

